

جنين متوفي ملتصق بتوأمه فى أسبوط



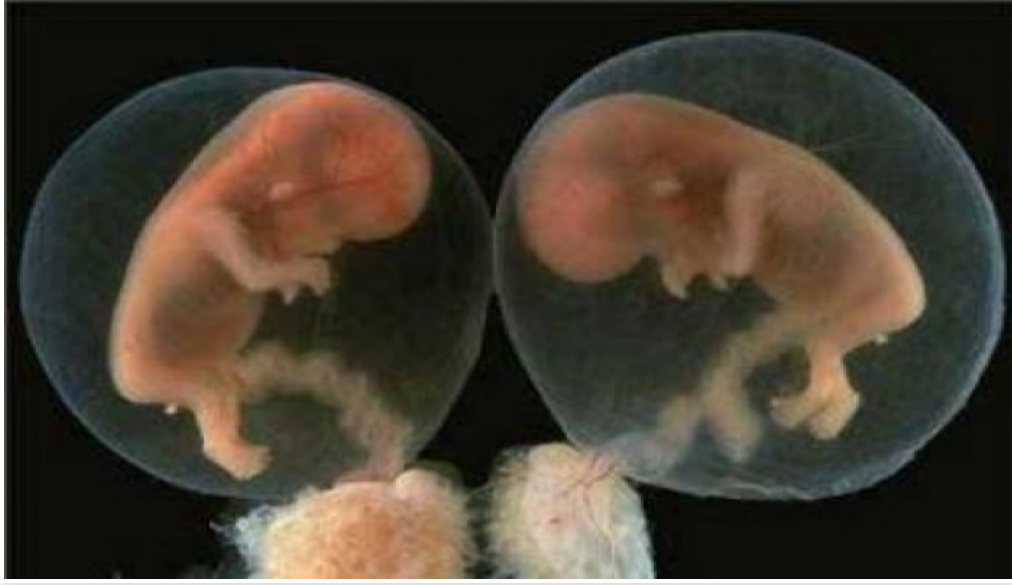

الاثنين 9 أغسطس 2010 12:08 م

09/08/2010

نافذة مصر / أخبار مصر :

شهدت مستشفى المبرة التابعة للتأمين الصحي بأسبوط عملية قيصرية نادرة لاستخراج جنين «ورقي» ملتصق بمشيمة آخر لسيدة في العقد الثالث حامل بتوأم أحدهما متوفي بالرحم منذ 4 شهور والثاني في الشهر التاسع □
فوجئ الأطباء عقب ولادة الجنين الحي ولدي استخراجهم المشيمة بوجود طفل "ميت" ومضغوط بين توأمه وجدار الرحم آخذا شكل "الورقة المنقوشة" وهي واحدة لكل مليون حالة حمل تقريباً □
وقد أكد الأطباء ان الأم بصحة جيدة ودخلت فترة النقاهة □